

PRESENTACIÓN CASO CLÍNICO

Dra. M^a Josefina Wörner M.
Residente 3er año Pediatría UACH

1º Teaching Course

Nefrología

Pediátrica

Valdivia

**INTERNATIONAL PEDIATRIC
NEPHROLOGY ASSOCIATION (IPNA)**

Organizado por:



Universidad Austral de Chile
Facultad de Medicina



Paciente: L.J.F.M

Sexo: masculino

Edad: 8 años

Procedencia: Lar

Antecedentes re

1º Teaching Course Nefrología Pediátrica



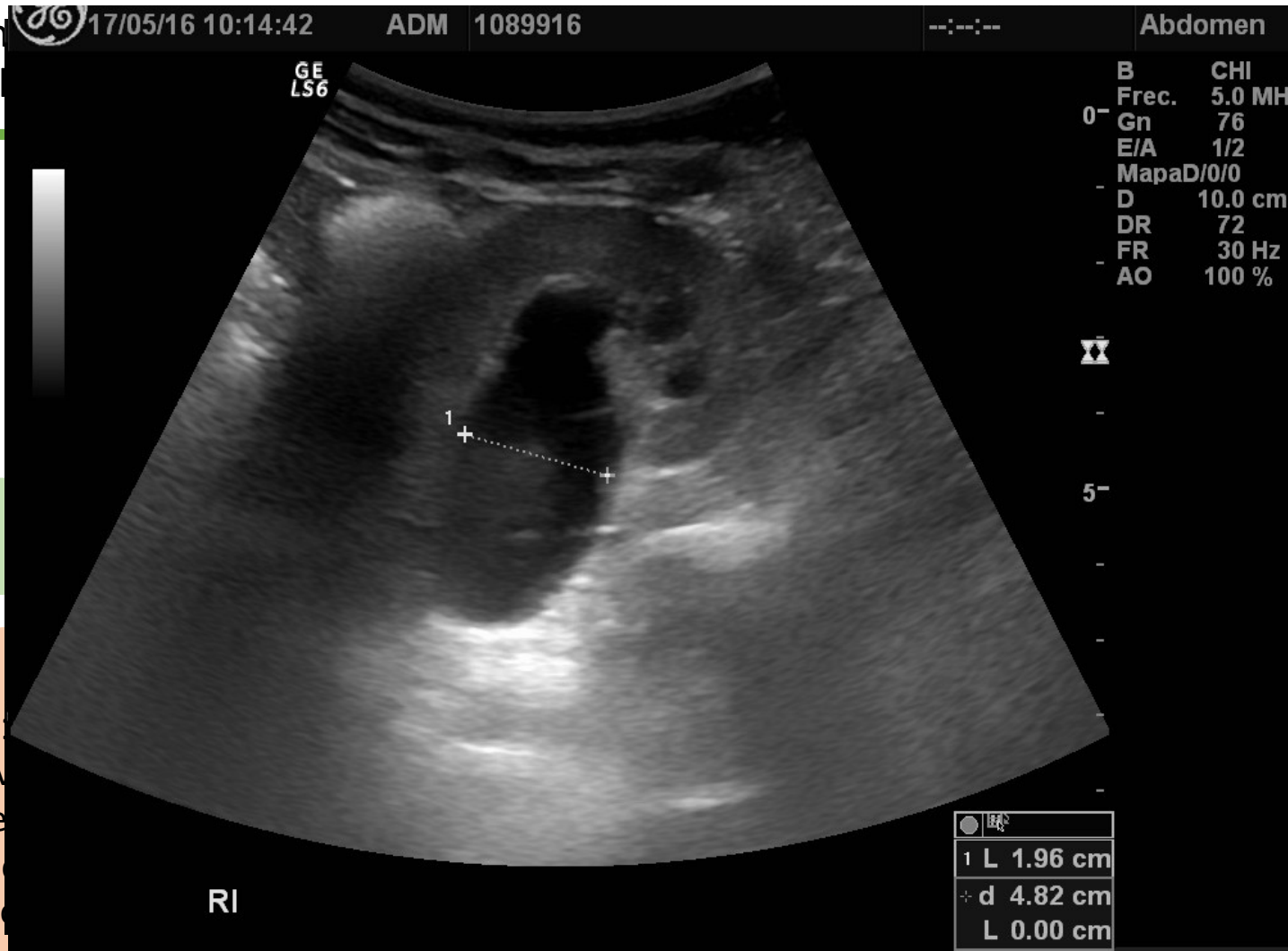

5 años , deriv
evolución de
orinar +
entrec
postmiccional. Evolucionó con
globo vesical y constipación.

a anclada v/s
sor esfinteriana.
y, + PEG +
y realización de
enes

Cateterismo
intermitente frustrado
por dolor



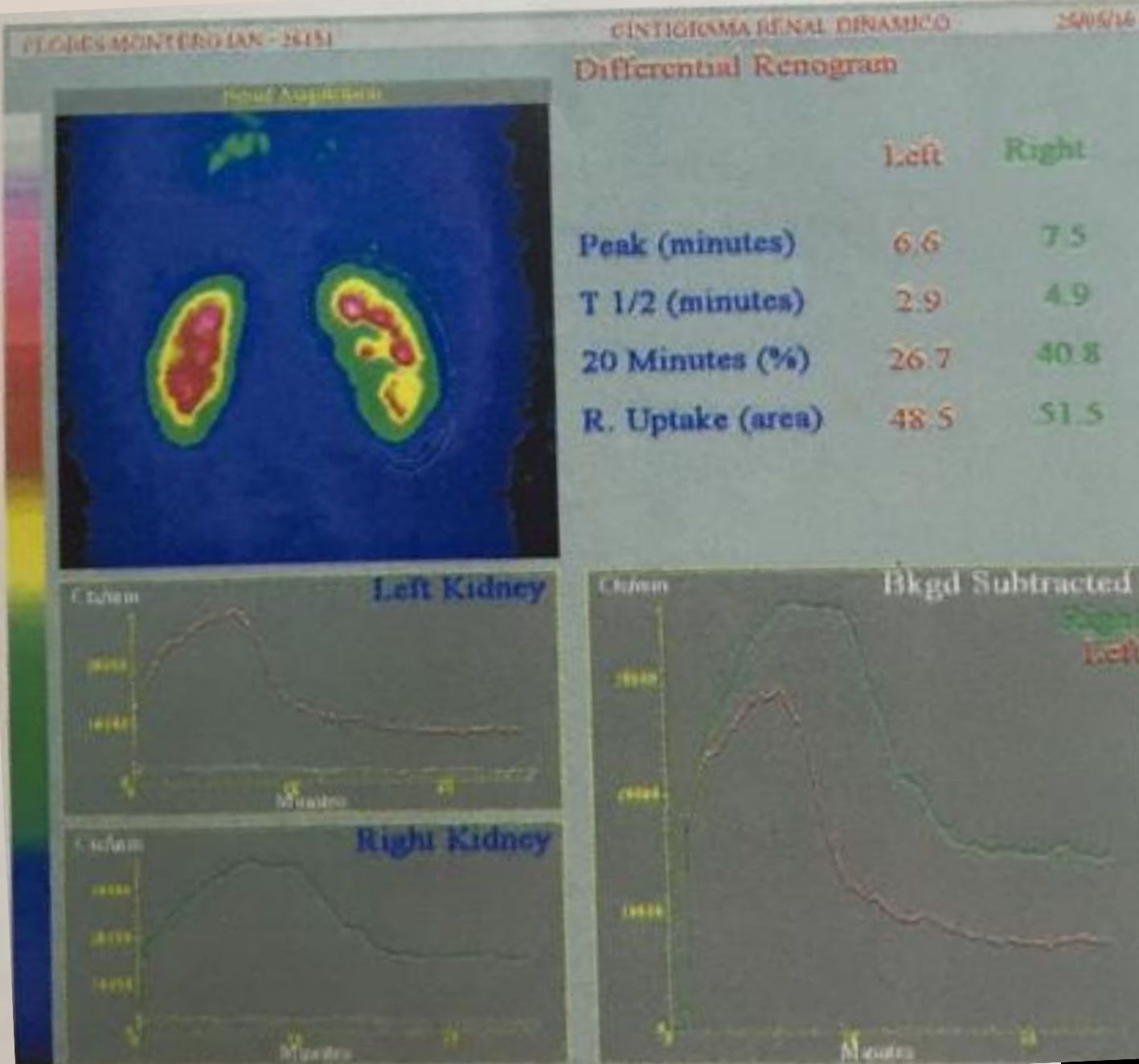

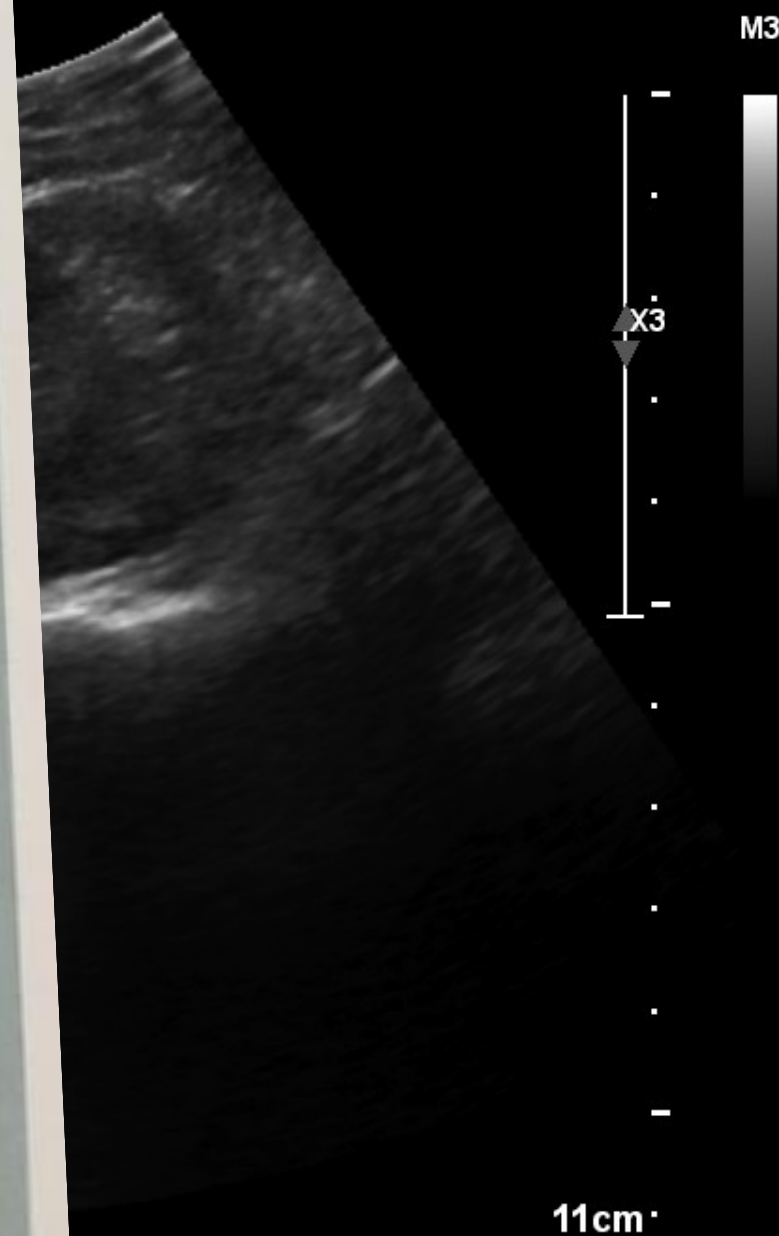

1º Teaching Course
**Nefrología
Pediátrica**



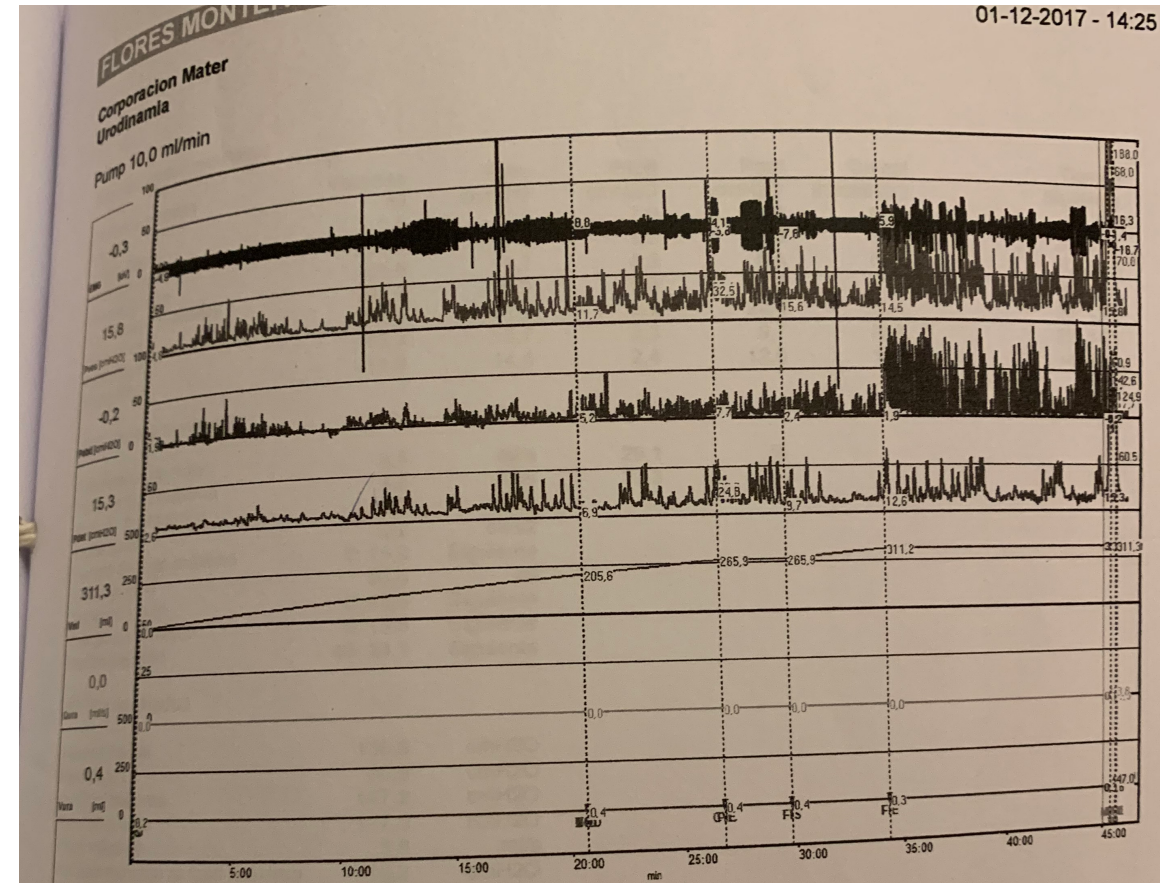

Abd.-Gral.
C5-1
35Hz
R/V

2D
60%
Rango din. 55
P Baj.
ArmónGral

Abd.-Gral.
C5-1
39
39Hz
R/V

2D
6
61%
Rango din. 55
P Baj.
ArmónGral



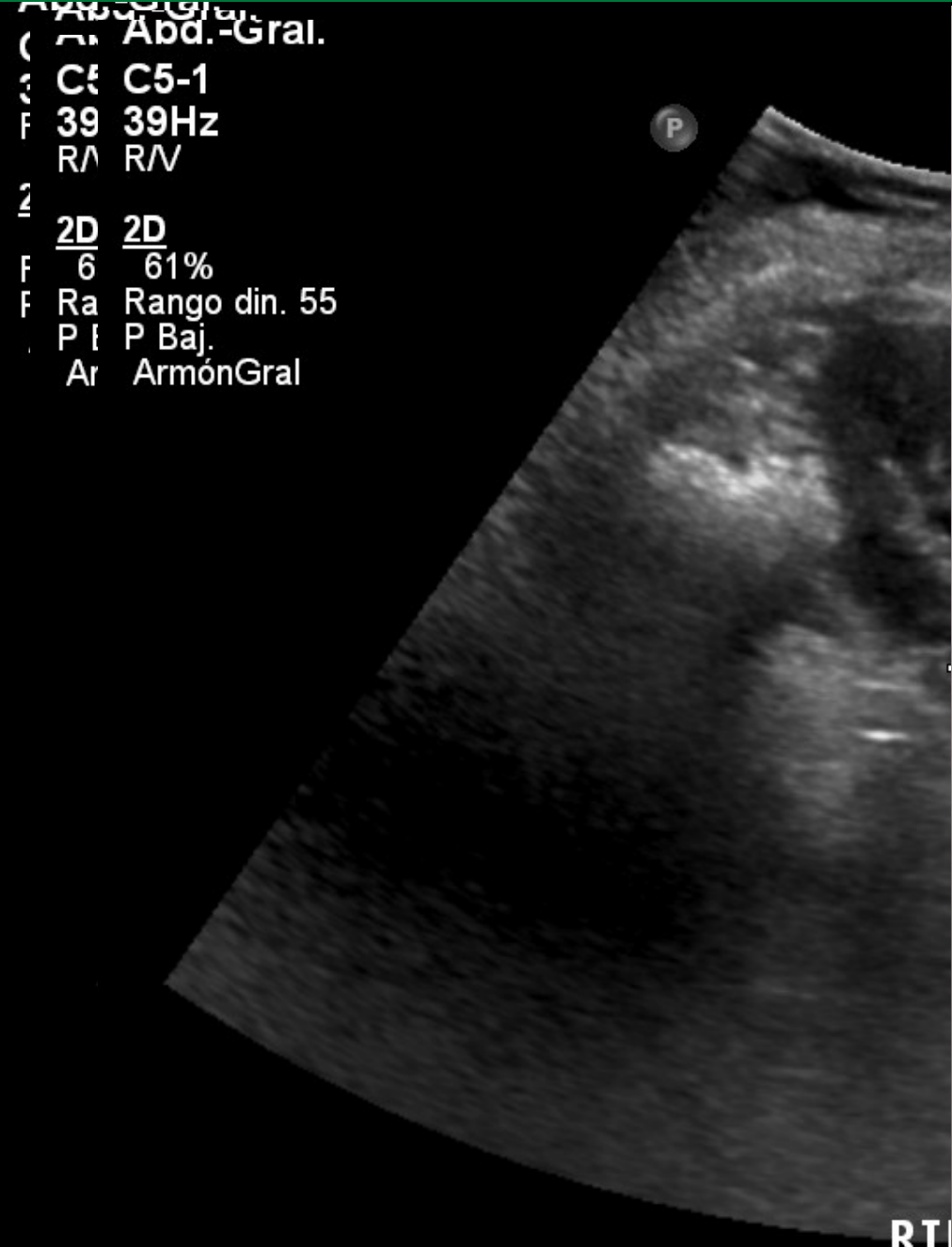

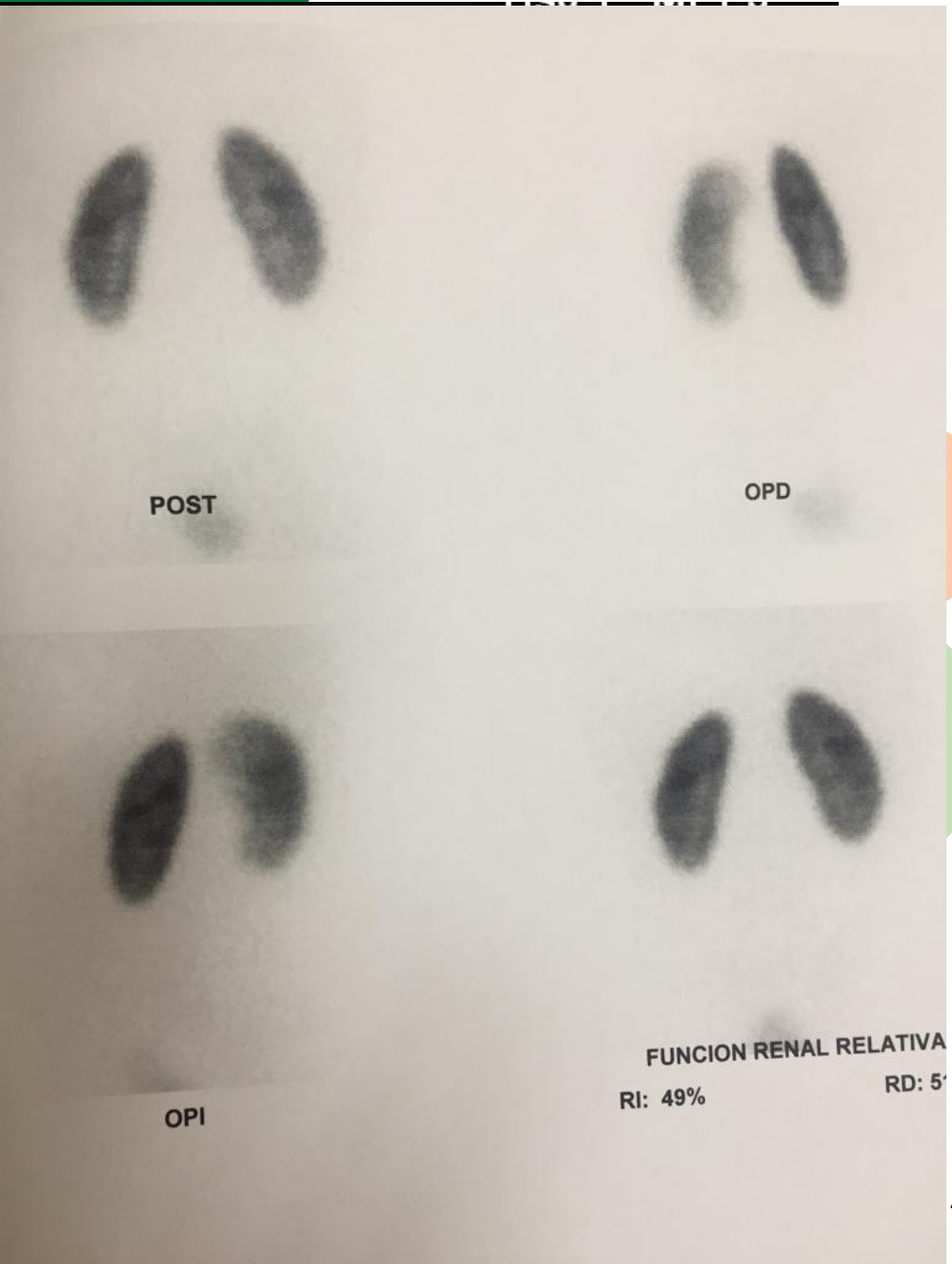

Diagnósticos

- 1) Vejiga neurogénica no neurogénica de alto riesgo
- 2) Dilatación del tracto urinario secundaria
- 3) Constipación crónica



¡Gracias!

1º Teaching Course

Nefrología

Pediátrica

Valdivia

INTERNATIONAL PEDIATRIC
NEPHROLOGY ASSOCIATION (IPNA)

Organizado por:



Universidad Austral de Chile
Facultad de Medicina

